



S .BAKOUCHE. .J . GIRON – P . FAJADET

H 16 ans ... gamin !

AVP grave avec lésions pulmonaires

Hémato Pneu matocèles ...surinfectés +++

PB Thérapeutique +++++ :

..... en « RCP » avec réa et chir thor ...







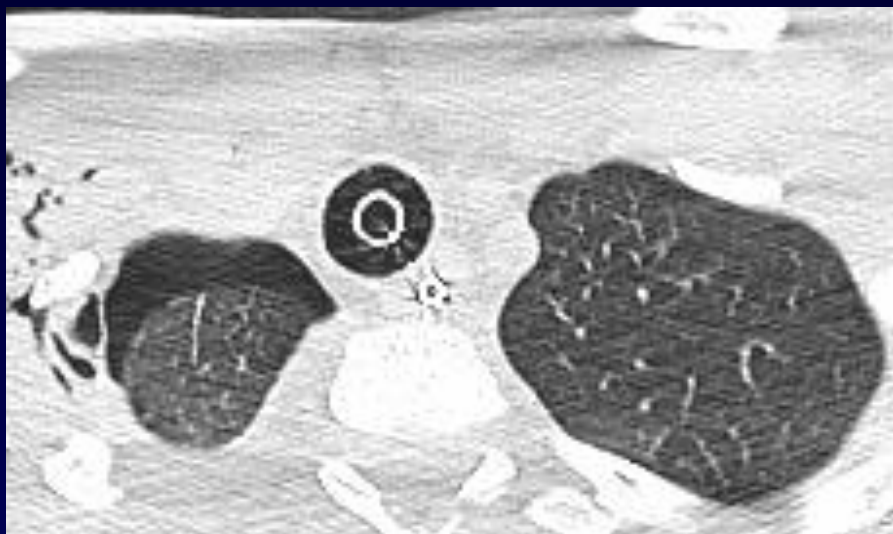

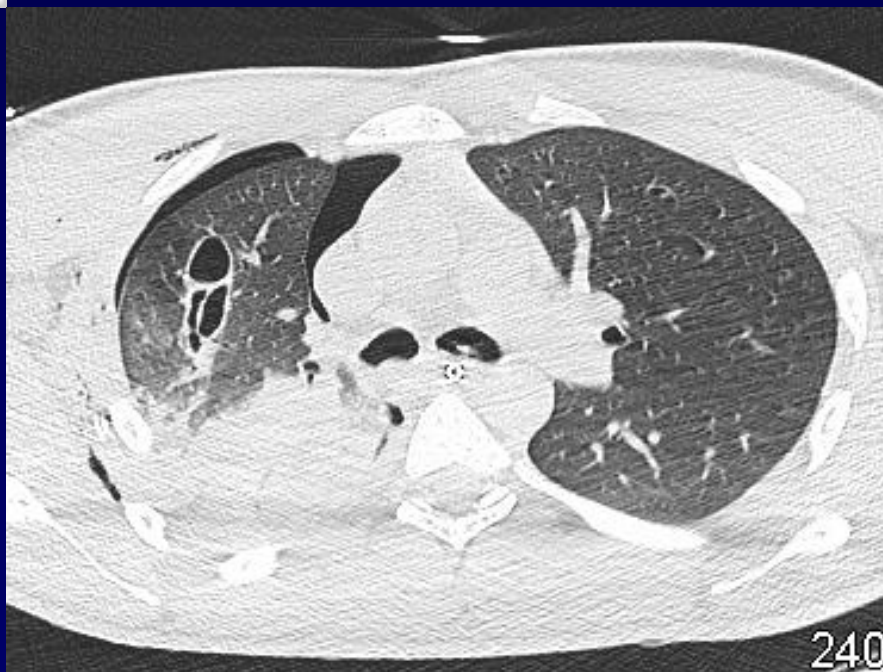

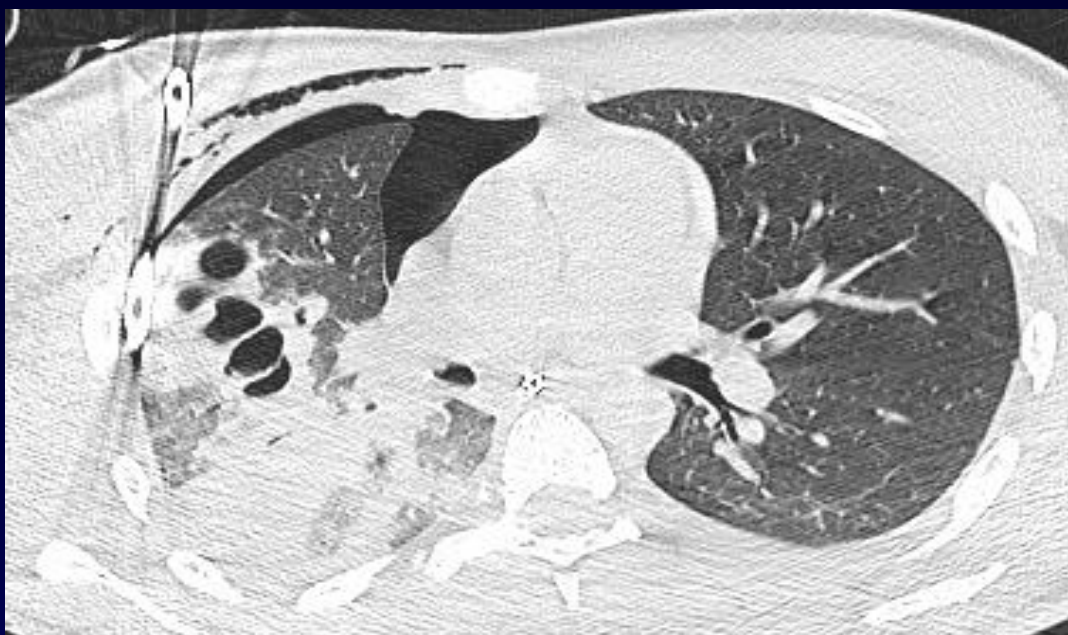

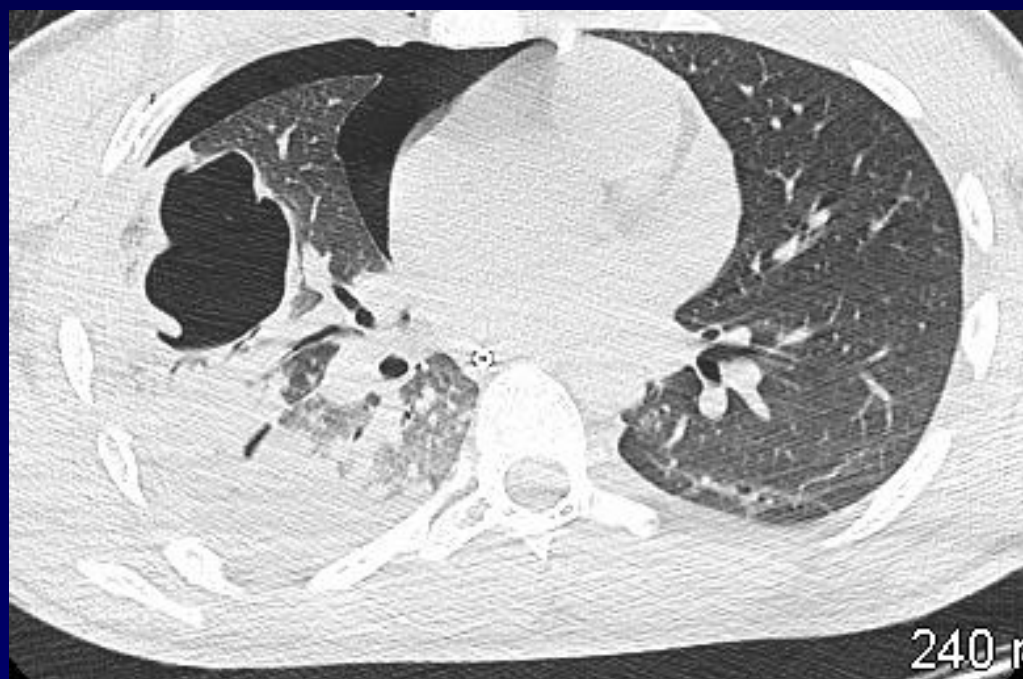

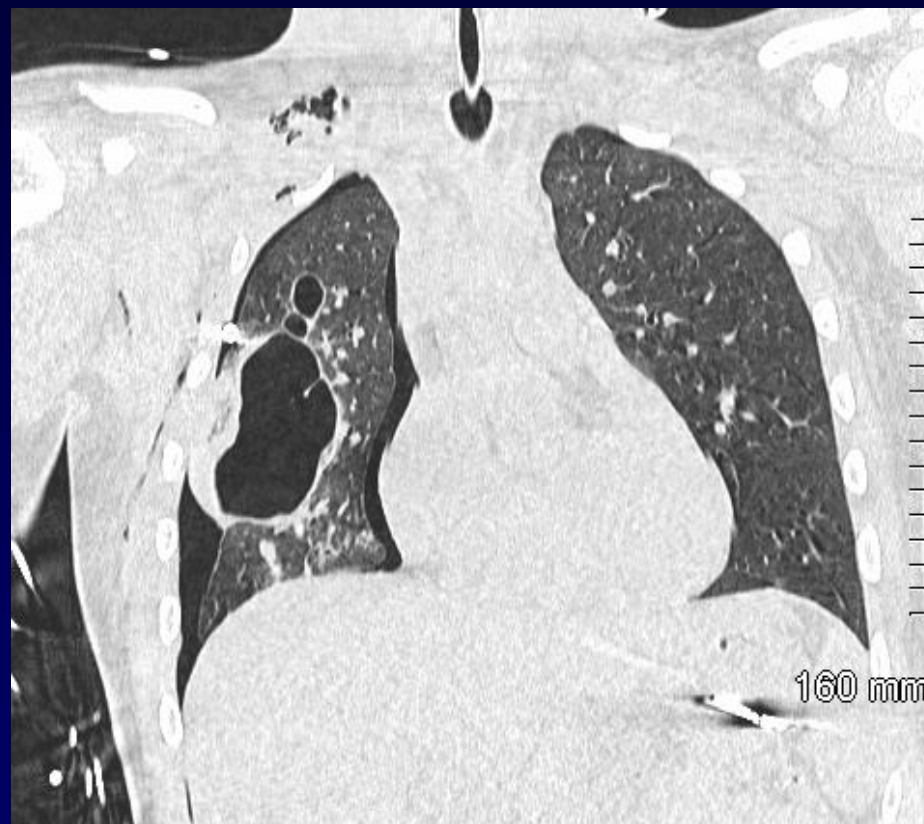

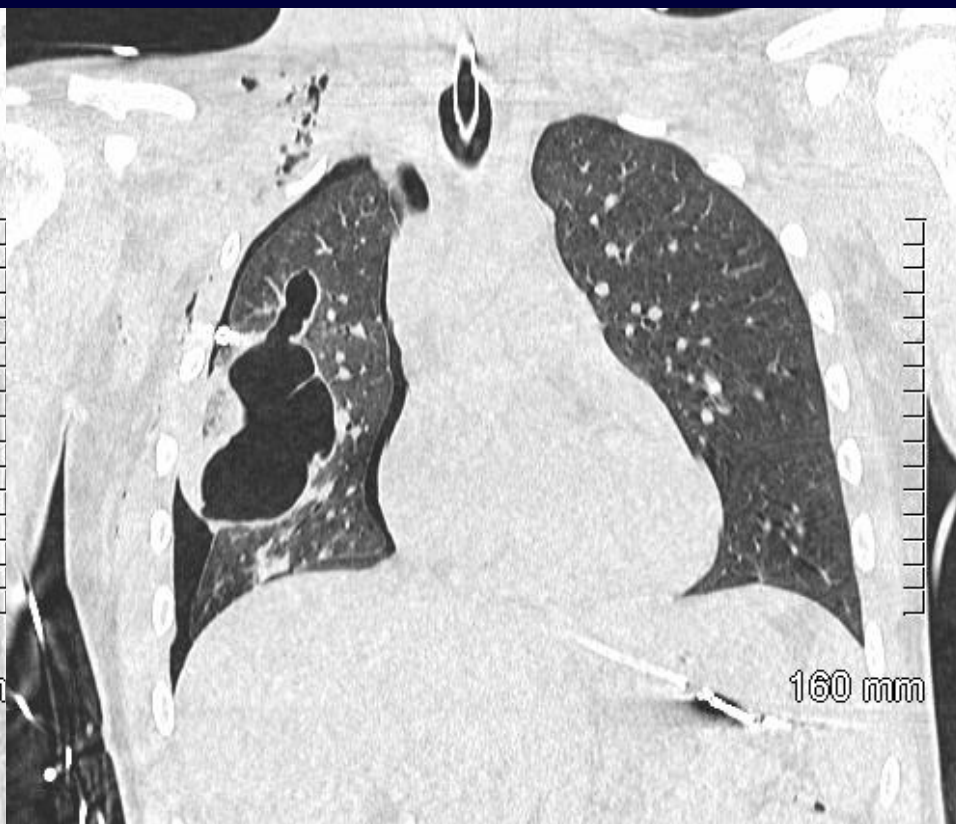

Sur infection grave survient ...

**De la simple surveillance
on passe à la discussion : que faire ?**

**Chirurgiens thoraciques :
On risque (50%) de le « plier »
et « on le mutile » (pneumonectomie !)**

**DONC : Tentative de drainage radiologique ...
bien que pas orthodoxe
(Car pleurésie)**





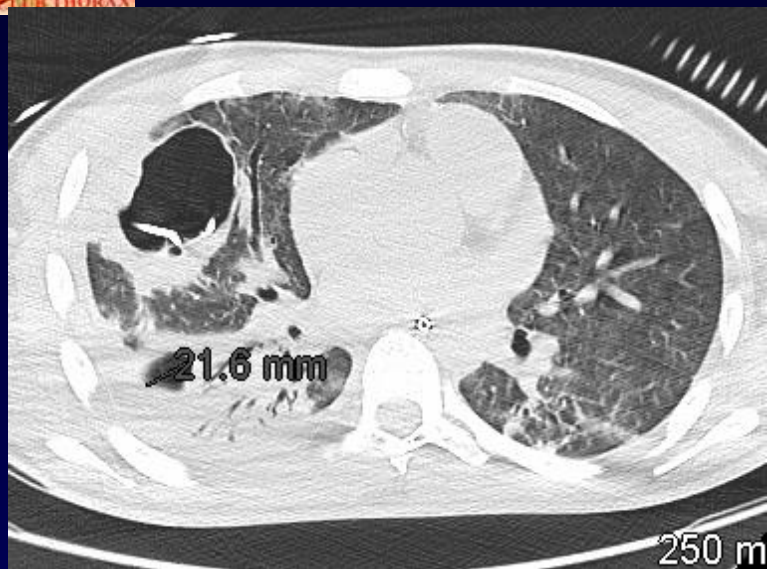

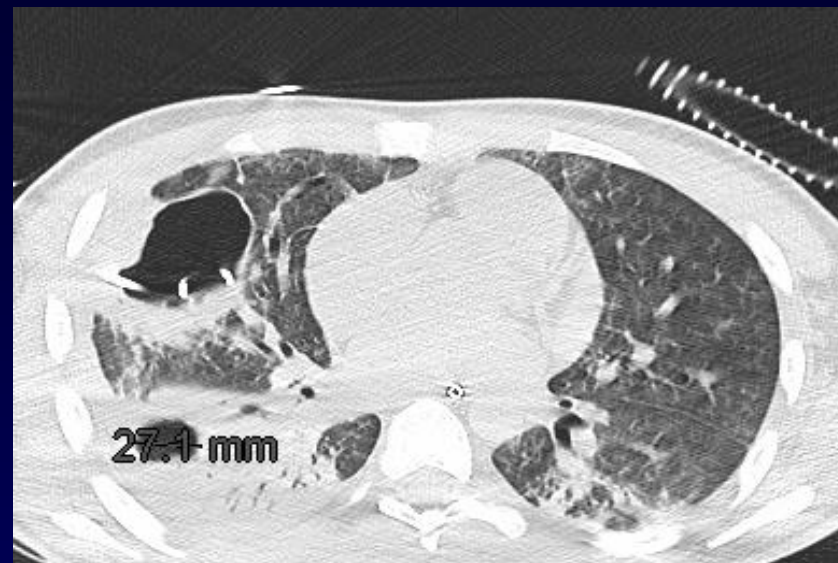

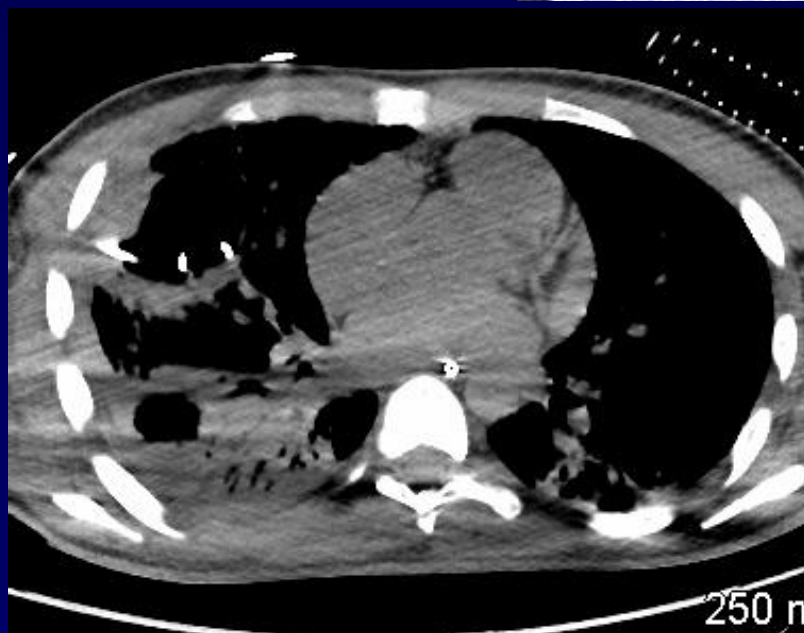

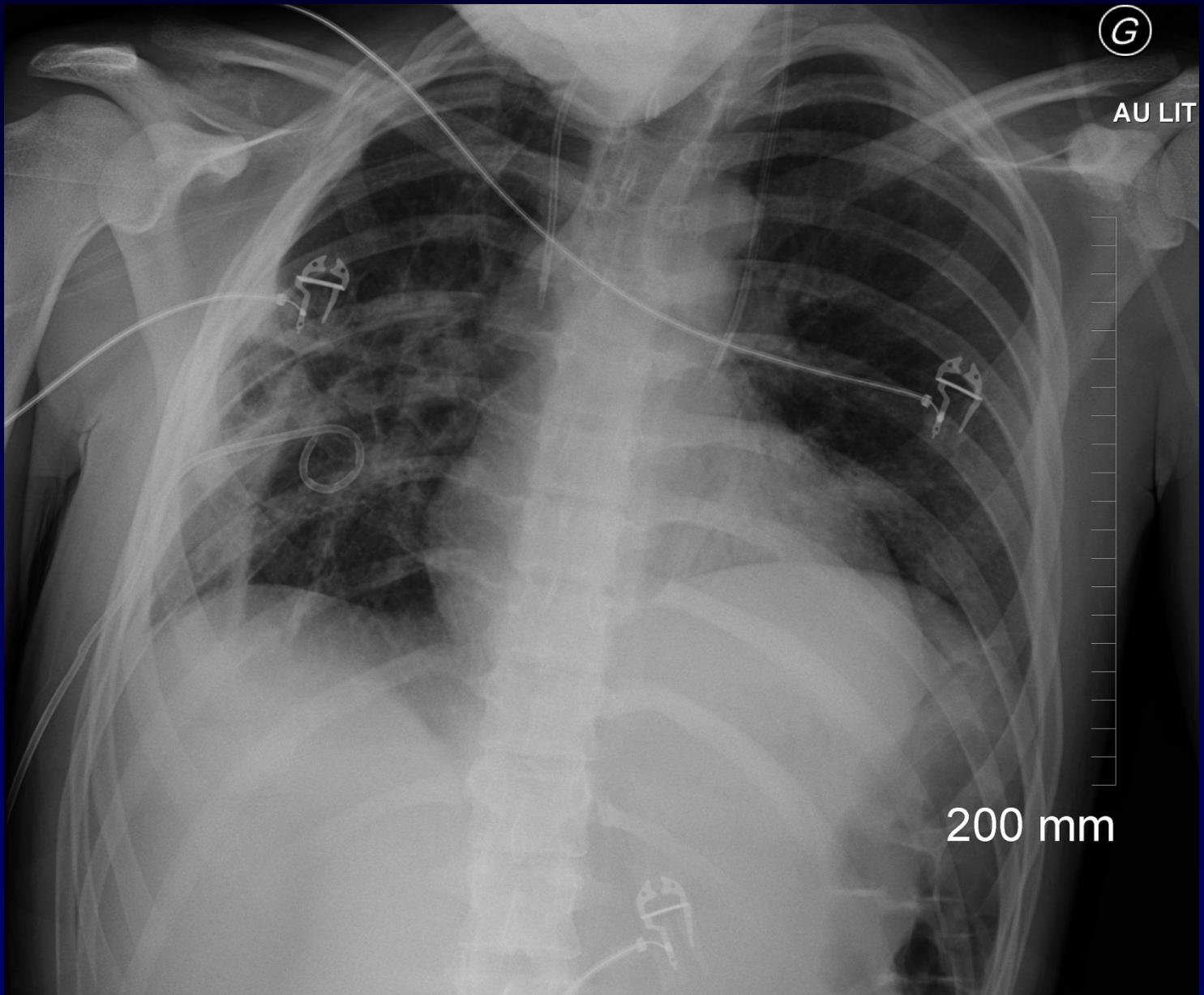

**15 jours
après**





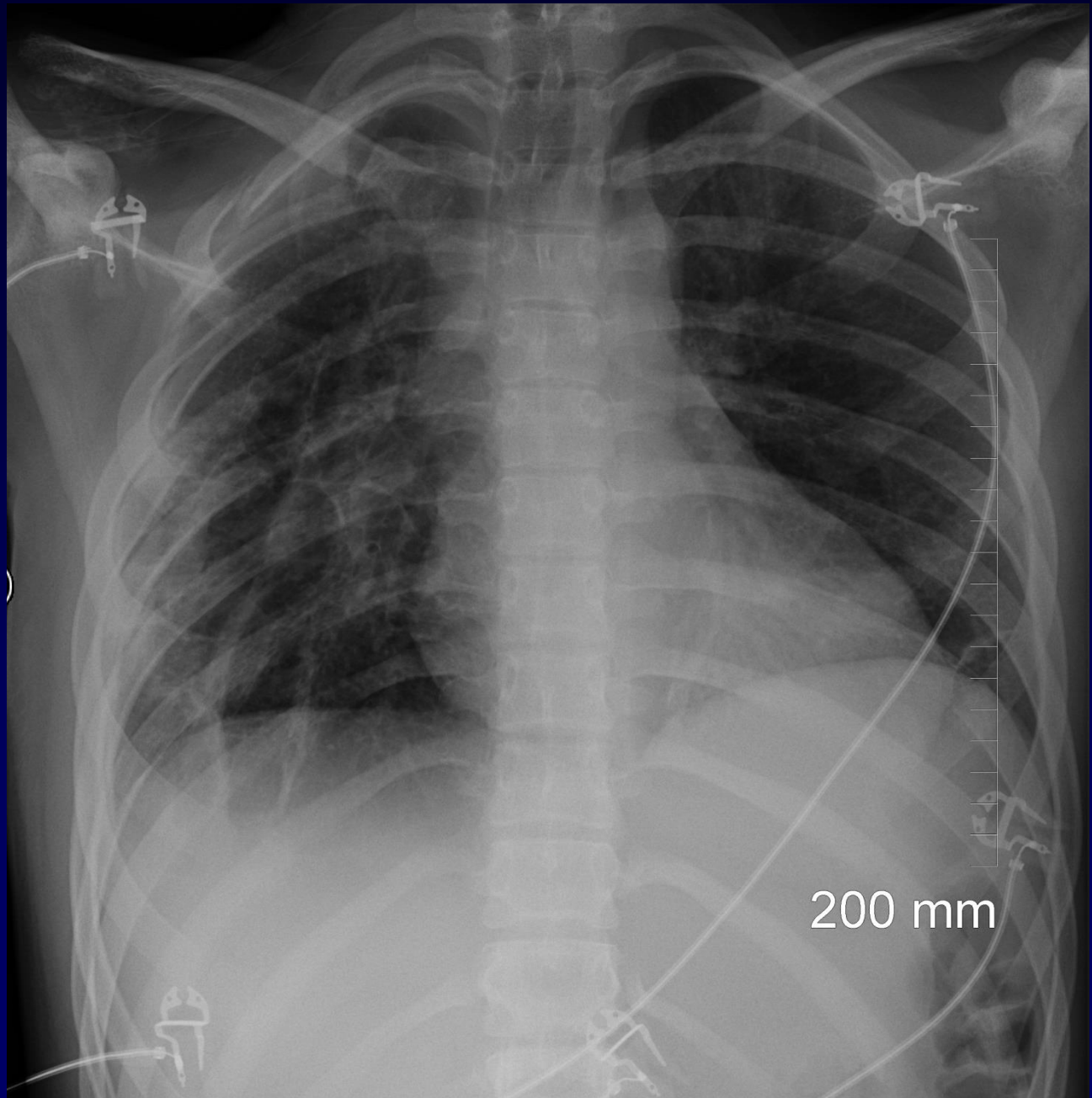

**1mois
après**





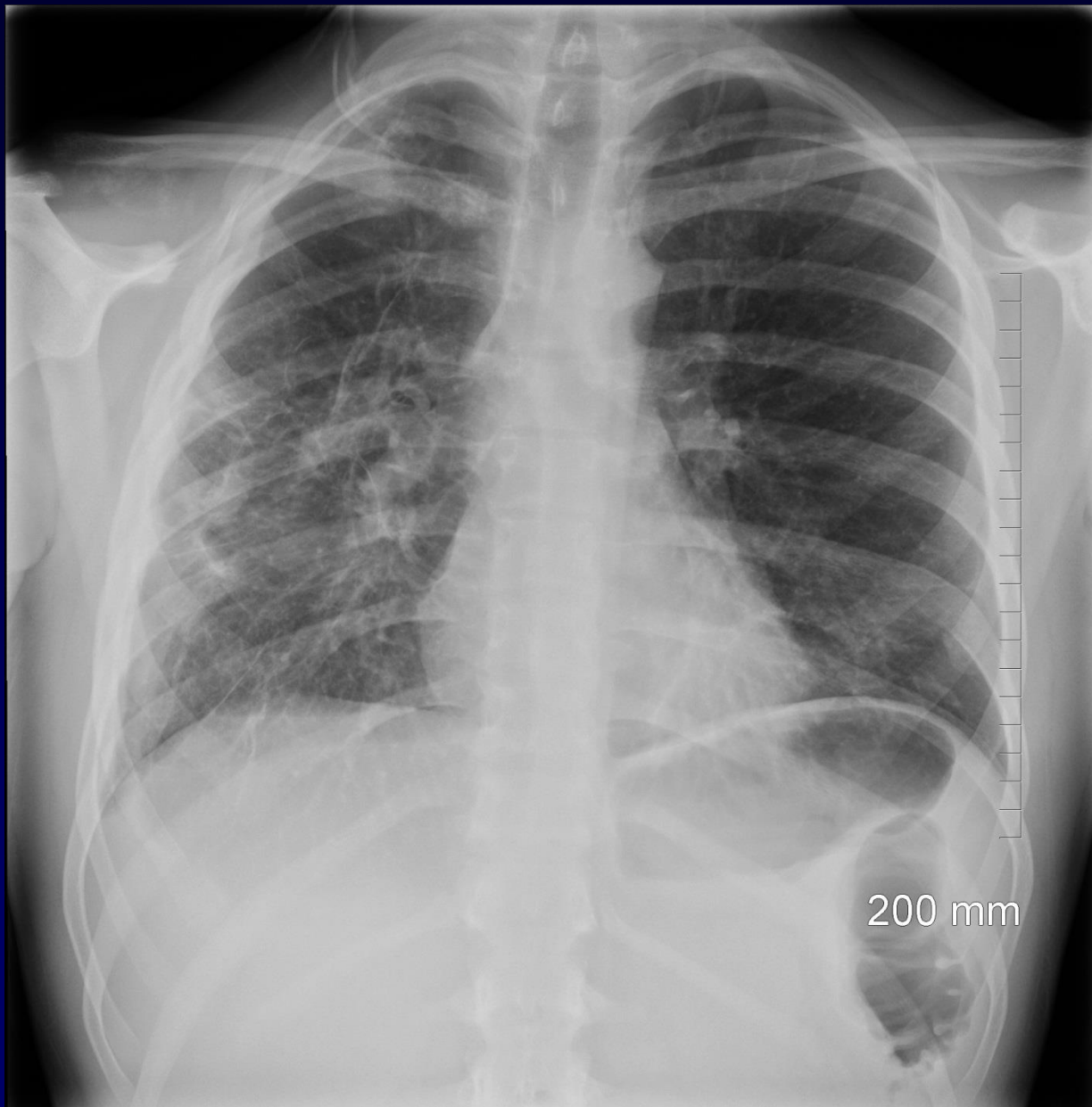

1 mois après

GUERISON et Intégrité !